



Ergényi Állatorvosi Rendelő

9030 Győr, Fenyőszer u. 57.

Tel.: +36 30 218 63 39, +36 96 331 185

E-mail: info@allatorvosirendelogyor.hu

Web: www.allatorvosirendelogyor.hu

CT vizsgálati lelet

Vizsgálat törzsszáma: 7982-11963

Tulajdonos: Horváth Zsuzsanna

Páciens:

Név: Manfréd

Faj: macska

Fajta: brit rsz. – orosz kék kev.

Születési dátum: 2013.07.22.

Ivar: kandúr

Testtömeg:

Vizsgálat dátuma: 2022.02.07.

Anamnesis / klinikai tünetek

Bal arcus zygomaticus területén, orbitába is betejedő kemény, gyorsan növekvő szövetszaporulat.

Képalkotó lelet

A koponyáról natív és kontrasztos CT készült.

A bal oldalon az orbita lateralis fala mentén a járomív középső területét, a Lig. orbitalet és a homlokcsont Proc. zygomaticusát magába foglaló kissé félhold alakú, nagyméretű, viszonylag jól körülhatárolt terime látható (zöld nyíl), amely alapján az os zygomaticum proc. orbitalisanak fokális osteolyticus-osteoproliferatív elváltozása figyelhető meg. A terime heterogén szerkezetű, nagyfokú szigetszerű meszesedésekkel. A lágyszöveti területei centrálisan hypodenzek (véltetően necroticusak) és főleg a periférián ill. az elváltozás stromájában láthatók kontrasztthalmazó területek. A terime betejed a retrobulbaris térbe is és a szemgolyót rostradorsalisán diszlokálja (exophthalmus).

Az elváltozás nem érinti a temporomandibularis ízületet.

A koponya egyéb területein kóros eltérés nem látható.

A regionális nyirokcsomók nincsenek megnagyobbodva.



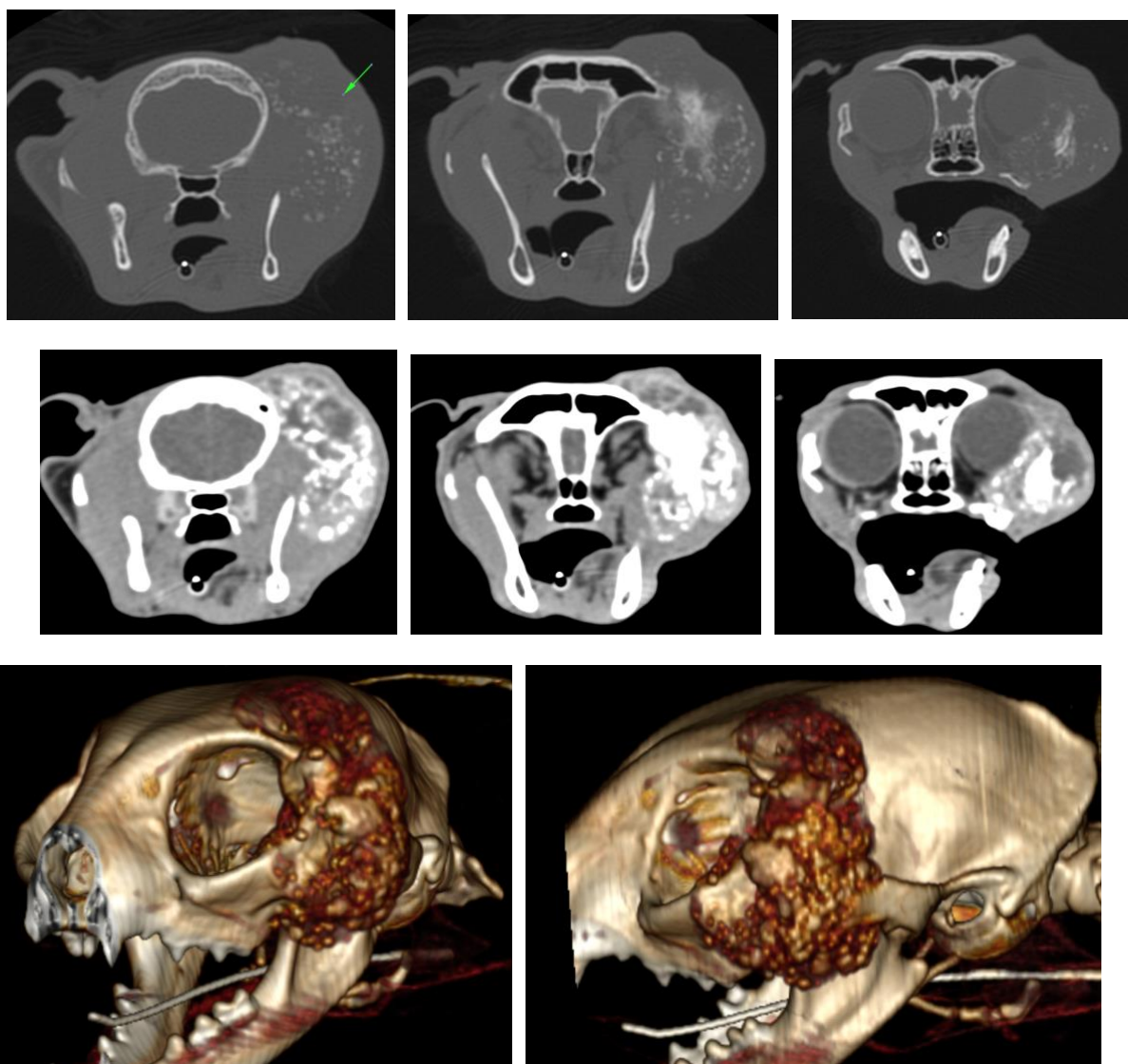

Vélemény

- Nagyméretű agresszív osteoproliferatív-osteolyticus terime a bal oldalon az os. zygomaticum proc. orbitalisából kiindulóan - neoplasma (legvalószínűbben osteosarcoma / chondrosarcoma). További kivizsgálásként mintavétel javasolt.

2022. 02. 07.

Dr. Csébi Péter PhD, Dipl. ECVDI