

CT vizsgálati lelet

Vizsgálat törzsszáma: R34557

Tulajdonos: Bereczki Zsolt

Páciens:

Név: Bernát

Faj:

Fajta: kutya

Születési dátum: 2014.04.14.

Ivar:

Testtömeg: 60 kg

Vizsgálat dátuma: 2022. 12. 14.

Anamnesis / klinikai tünetek

Két hete kezdődően, nehezen kel fel, nehézkesen mozog/ kel fel és fekszik le. Nyaki szakasz és lumbális szakasz vizsgálat során érzékenységet jelez. Mozgás közben BE lábra másodfokú sántaság, időszakosan. NSAID-ra javul, gyógyszer nélkül 2 napon belül visszatérnek a panaszok.

Képalkotó lelet

A gerincről és mindkét mellső végtagról natív CT vizsgálat készült. A gerinc vizsgálata részben megismétlésre került iv. kontrasztanyag adása után.

- A C5 csigolya testének caudodorsalis területén kiterjedt osteolysis látható, amely együtt jár a dorsalis cortex destrukciójával (sárga nyíl).
- A Th5 csigolyatest, csigolyaív és proc. spinosus területén, főként a jobb oldalon, nagy kiterjedésű osteolysis és mellette osteoproliferatio figyelhető meg (zöld nyíl). Az elváltozás beszűkíti a gerinccsatornát és komprimálja a gerincvelőt.
- Az L1 csigolya testének állományában elmosódott határú osteolysis látható (türkizkék nyíl).
- Mindkét könyökízületnél enyhe periarticularis új csontképződés látható. A proc. coronoideus mindkét oldalon szabálytalan alakú, felszínén osteophyták láthatók, de fragmentatio nem igazolható (jobb könyök narancssárga nyíl, bal narancspiros nyíl).
- Mindkét csípőízületnél súlyos periarticularis új csontképződés látható. Az ízületi vápa mindkét oldalon sekély.



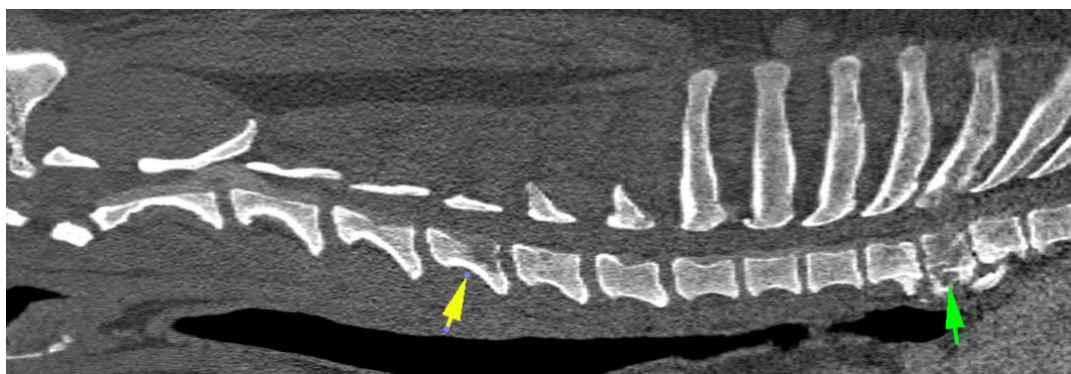

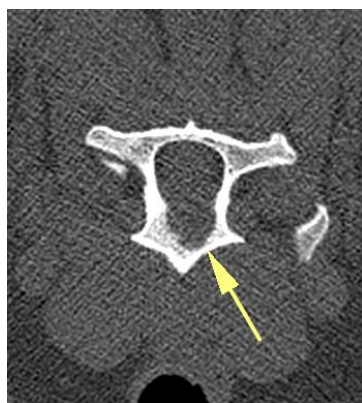

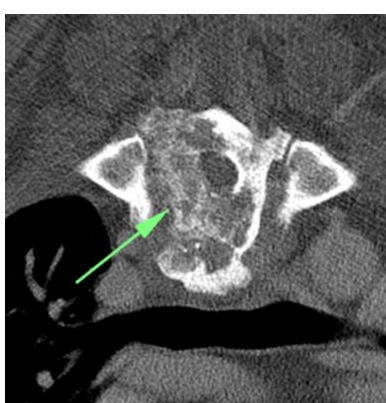

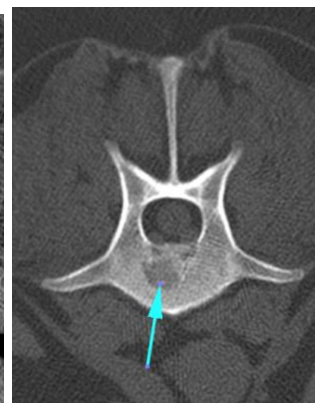

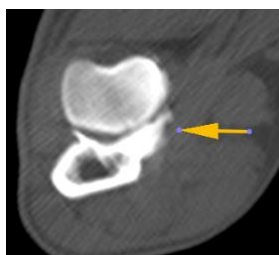

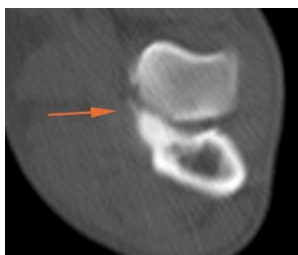

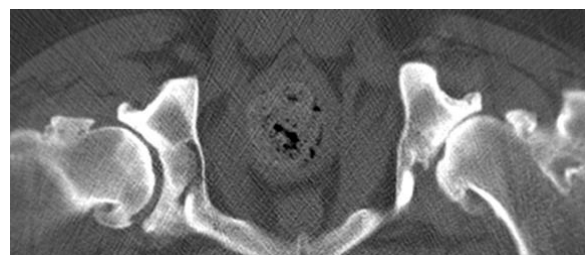

Vélemény

- C5, Th5 és L1 csigolyák állományában agresszív osteolyticus elváltozások – legvalószínűbben metastaticus neoplasma (pl. sarcoma, carcinoma). A legsúlyosabb eltérés a Th5 csigolyánál látható, ahol myelon kompresszió is megfigyelhető.
- Súlyos bilaterális coxarthrosis
- Bilaterális enyhe cubarthrosis, medialis coronoideus megbetegedés fragmentatio nélkül

2022. 12. 14.

Dr. Csébi Péter, PhD, Diplomate ECVDI