

Tulajdonos: Zábráczki Éva  
Détum: 18-Ápr-2023 12:09:34  
Állat: Bella  
R Thorax Lateral  
Patient ID: 202341812654



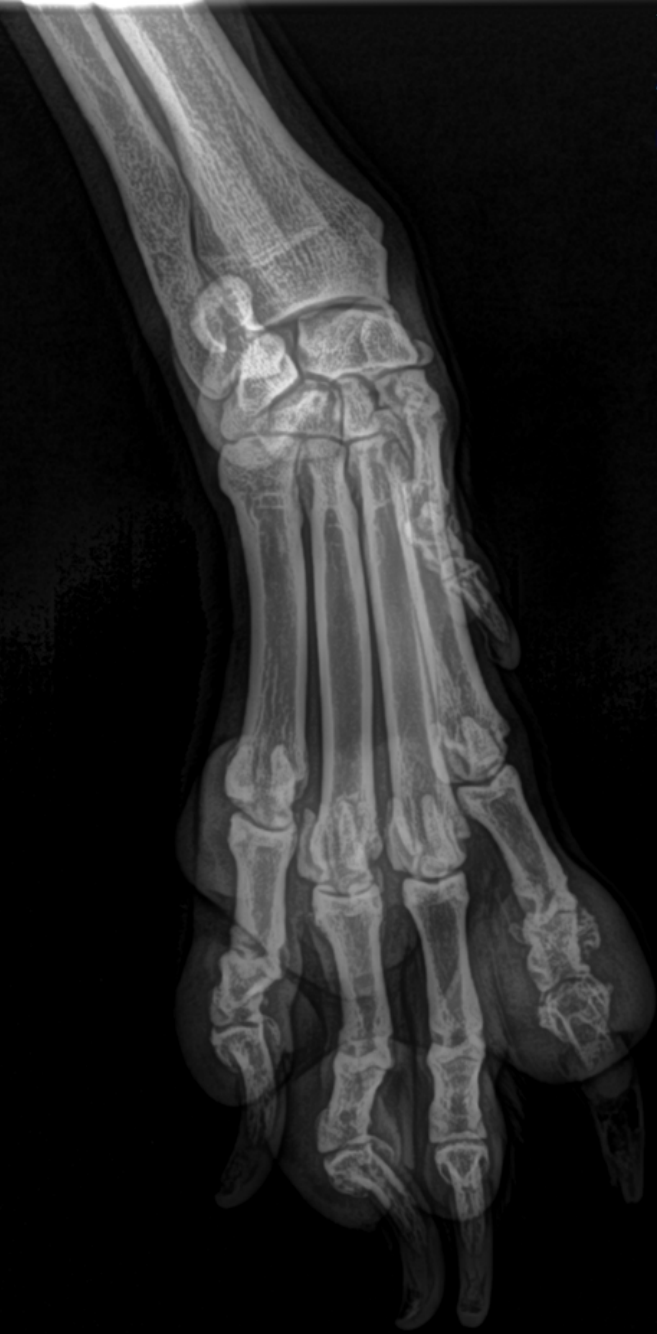

Tulajdonos: Zábráczki Éva  
Dátum: 18-Ápr-2023 12:10:52  
Állat: Bella  
R Thorax Lateral  
Patient ID: 202341812654



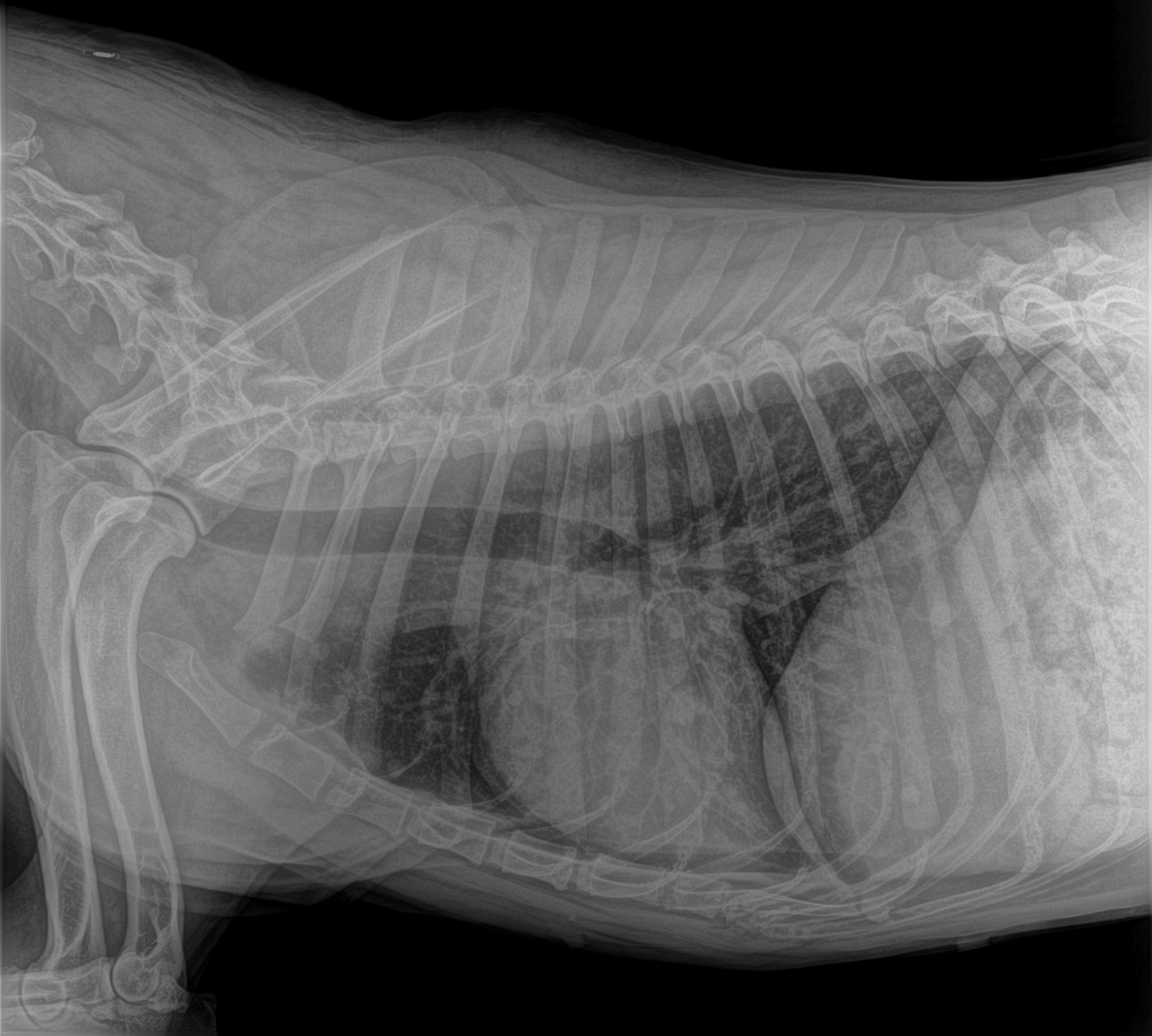

Tulajdonos: Zábráczki Éva  
Détum: 18-Ápr-2023 12:13:25  
Állat: Bella  
L Thorax Lateral  
Patient ID: 202341812654

