

CT LELET

Állat	Cinka: 7 éves cane corso ivartalan szuka
Tünetek	„RTG: LL natív éber: a dorsális lebenyeknél nagymértékű térfoglaló képlet látható, tüdőlebenyek összeesettek, szívárnyék nem látható, Th: hedyon, omeprazol.”
Vizsgálat ideje	2023.08.31.
Referáló	dr. Holló Noémi, NetVet
CT sorozatok	mellkas, hasüreg prae- és posztkontrasztos (iv.) sorozatok
Képmínőség	megfelelő
Pozíció	supine
Elváltozások	• A jobb oldalon az 6. borda felső harmada osteolyticusan destruált. • Feltehetően ebből a centrumból kiindulóan a bal mellkasfél nagy részét -főként dorsalisán - egy kb. 23x12x7 cm kiterjedésű lágy szöveti képlet tölti ki, amely enyhén heterogén szerkezetű, a kontrasztot kis mértékben halmozza. A mediastinumba is betérjed, a mediastinális képleteket jelentősen balra dyslocalja. • A jobb pleuratérben kis mennyiségű folyadék látható. • A hasüregben releváns kóros eltérés nem jelenik meg. • A törzs bőre alatt néhány 10-15 mm nagyságú solid lágy szöveti nodulus látható.
Konklúzió	• Előrehaladott, feltehetően bordából kiinduló mellűri malignoma a bal mellkasfélben. Megjelenése alapján valószínűleg inoperabilis. • Onkológiai konzultáció javasolt.

CT képek

Cinka, cane corso, 2023.08.31.



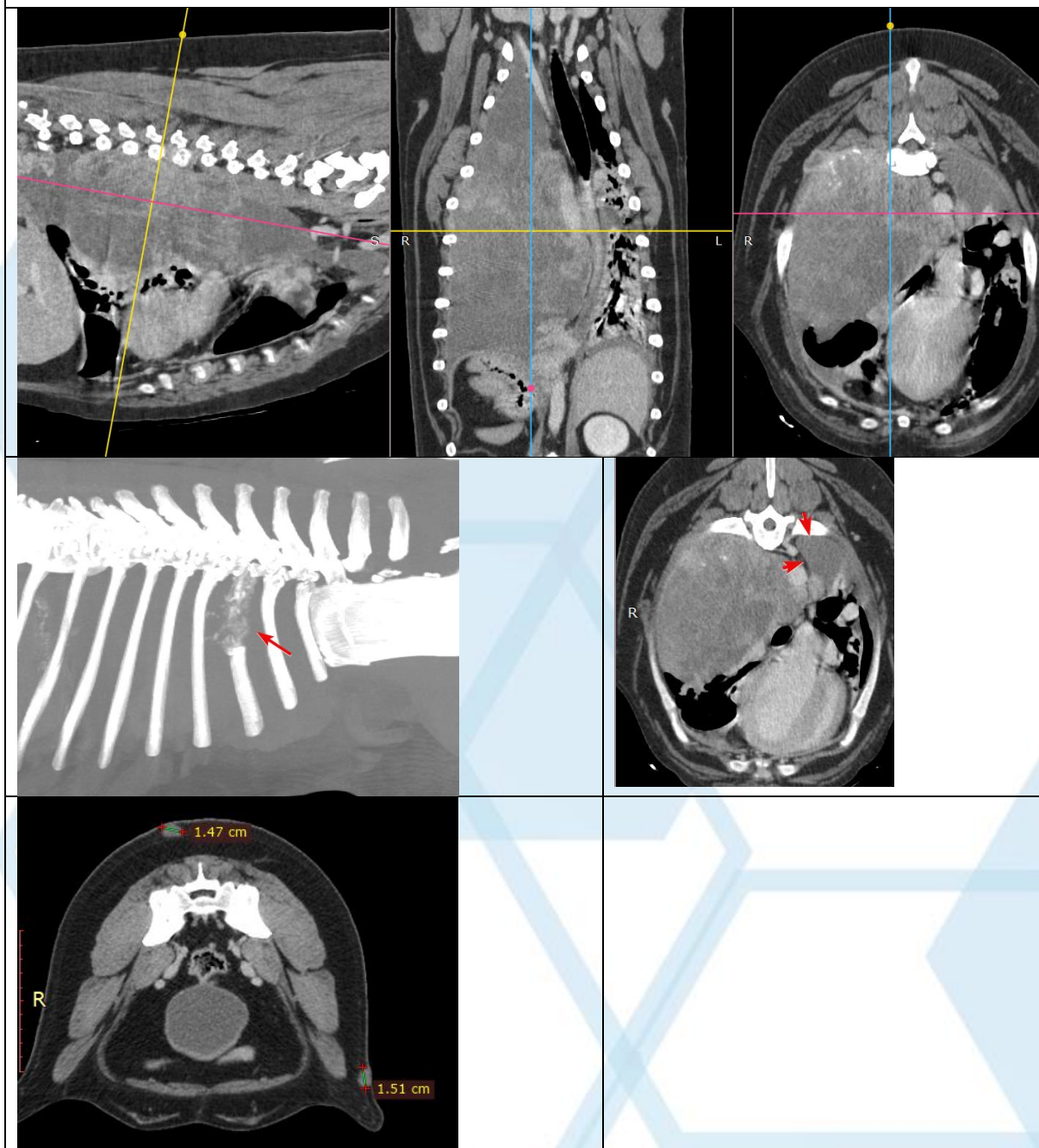

Budapest, 2023-08-31


dr. Arany-Tóth Attila