



FuzioVet Állatkórház

1112 Budapest, Budaörsi út 146.

Tel.: +36 30 469 9459

E-mail: info@fuziovet.hu

Web: www.fuziovet.hu

CT vizsgálati lelet

Állat kód: 175015

Tulajdonos: Niedermüller Edina

Páciens:

Név: Mocca

Faj: kutya

Fajta: spániel keverék

Születési dátum: 2012.12.24.

Ivar: i. szuka

Testtömeg: 14 kg

Vizsgálat dátuma: 2023.11.09.

Anamnesis / klinikai tünetek

Folyamatos vizeelési inger és hasi tumor miatt kivizsgálás.

Képalkotó lelet

A mellkasról, a hasról és a medencéről natív és kontrasztos CT készült.

Mellkas:

A mellkasfal ép. A mellüregben szabad tartalom nem ábrázolódik. A kardiovaszkuláris képletek nem mutatnak eltérést. A mediastinumban kóros eltérés nem látható. A mellkasi nyirokcsomók nincsenek megnagyobbodva. A légcső és a hörgők lefutása és átmérője szabályos, a tüdőben kóros elváltozás nem látható.

Has:

A hasüregben szabad tartalom nem ábrázolódik. A bal mellékvese megnagyobbodott (kb. 3 cm), amorf alakú és heterogén kontrasztthalmazos (zöld nyíl). A terime betőr a vena abdominalis cranialisba (piros nyíl) és kb. 5 cm hosszan a vena cava caudalisba (narancssárga nyíl) is (tumorthrombus). Mindkét ér lumenét teljesen kitölti, sőt ki is tágítja. A jobb mellékvese szabályos megjelenésű, 6 mm nagyságú. Az epehólyagban néhány apró meszes cholelith látható. A húgyhólyag (sárga nyíl) fala, különösen az apex területén megvastagodott

és belső felülete egyenetlen. A többi hasi szerv helyeződése, alakja, mérete és szerkezete megtartott. A medence területén eltérés nem látható.



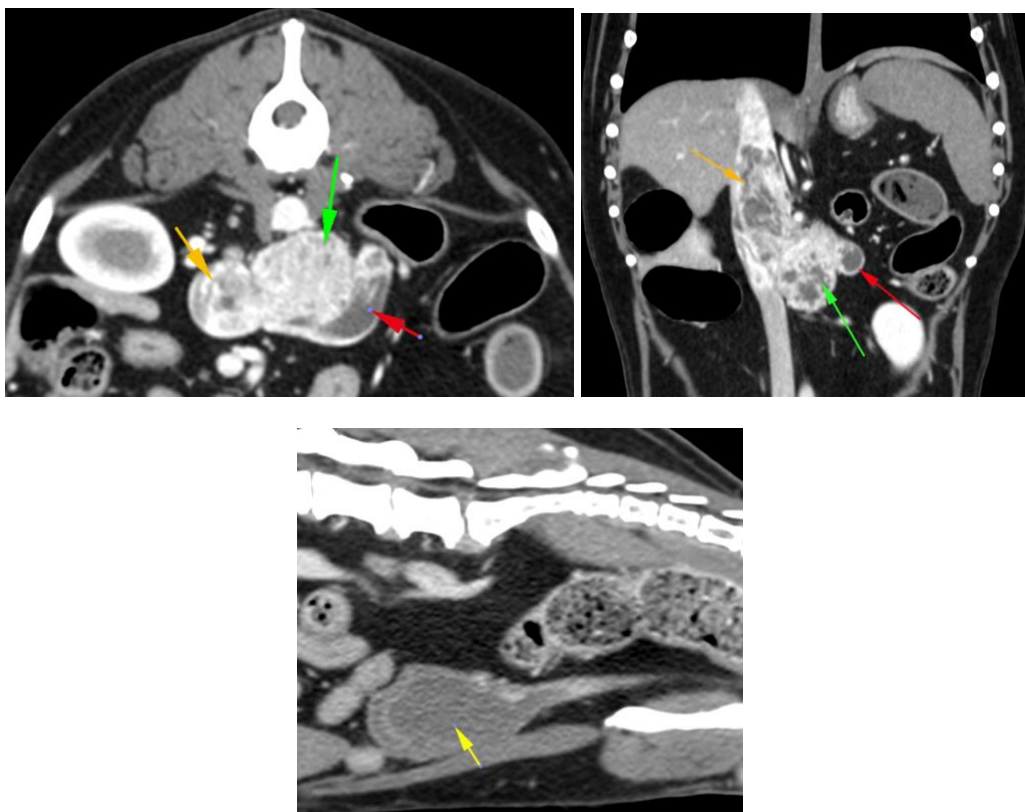

Vélemény

- Jobb mellékvese daganat betöréssel a vena abdominalis canialisba és a v. cava caudalisba, legvalószínűbben phaeocromocytoma DD adenocarcinoma
- Következmenyes kiterjedt tumorthrombus a vénákban
- Cystitis gyanúja DD neoplasma (kevésbé valószínű)
- A mellkasban kóros nem látható.

2023. 11. 09.

Dr. Csébi Péter PhD, Diplomate ECVI