

CITOLÓGIAI ÉRTÉKELŐLAP

Beérkezés dátuma	2024.04.26
Egyéb azonosító	Boni
Beküldő állatorvos	Capári Balázs, dr.
Tulajdonos neve	Kiss Krisztina

Állat adatai

Faj	kutya
Fajta	bichon havanese (havannai pincs)
Kor	11év
Ivar	kan

Klinikum

Helyeződés	martájék
------------	----------

Citológiai lelet

Giemsa festés	A mintában lipidcseppek és fehérje precipitátumok (acidophil háttér) mellett jelentősebb neutrophil granulocytás beszűrődés figyelhető meg, azonosítható kórokozók jelenléte nélkül. Több mononuclearis sejtcsoport látható, amit epitheloid jellegű , néha hepatocytákra emlékeztető sejtek alkotnak. Általában éles szélűek, de néha elmosódnak a sejthatárok. Kerek magjuk granulált, 1-2 kisebb magvacskát tartalmaz. Közepesen széles citoplazmájuk mérsékelt basophiliát mutat. 
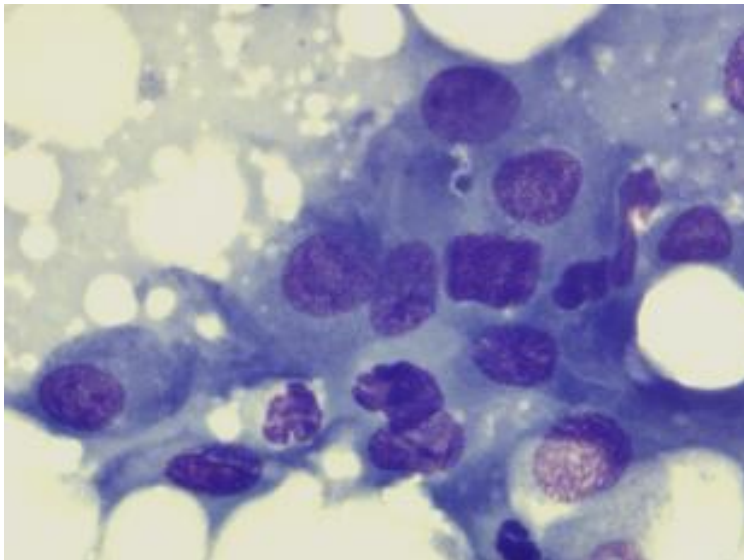

---------------	---



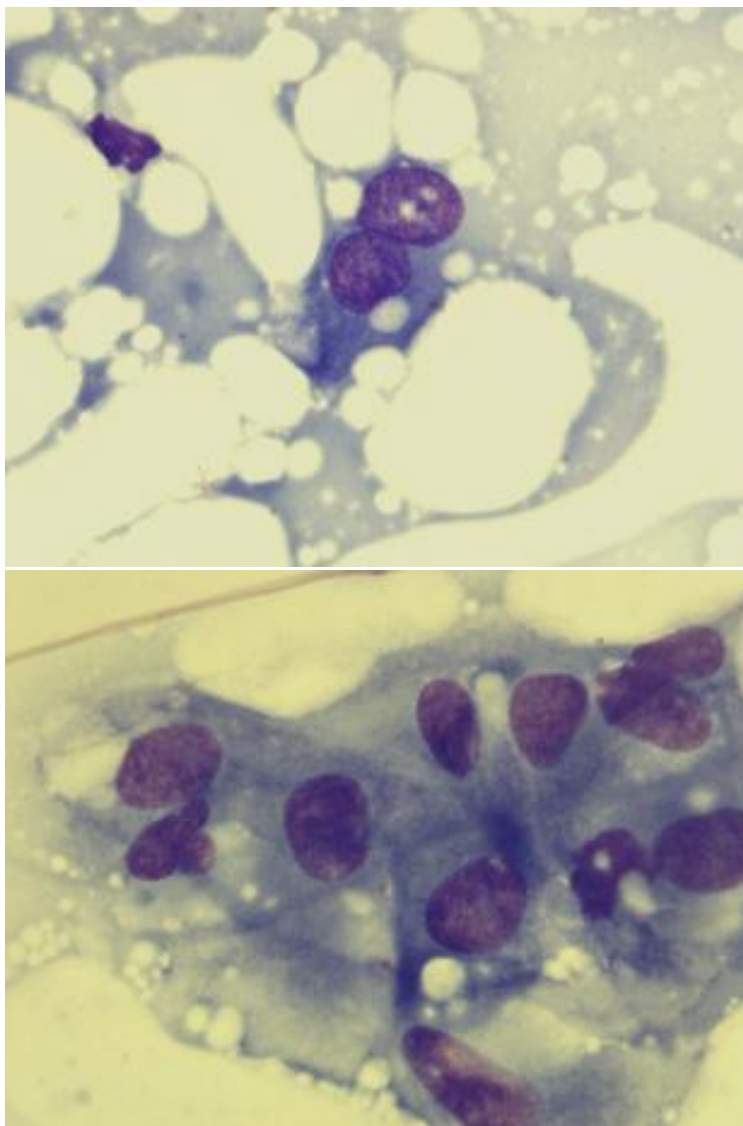

Hematoxin-eosin festés

Diagnózis	Zsírszövetből származó minta, panniculitis (steril gyulladás). Proliferatív mirigyhám jelenléte, ez alapján mirigy hyperplasia vagy adenoma valószínűsíthető. Malignus folyamat nem igazolható.
Megjegyzés	
Leletközlés dátuma	2024.05.02
Hivatkozási szám	2024 / 4761
Leletező állatorvos	

Dr. Halmay Dóra