



CT LELET

Állat Kócos

macska, házi, hím, fekete

Chip code:

Születési időpont: 2008.05.07

Állat kód: 28391-55372

Tulajdonos

Pongrácz Eszter

4400 Nyíregyháza

Tompa Mihály u. 15

Tel.: (42) , (42) , 20 5780448

Tünetek

Lépdaganat UH alapján. Staging.

Vizsgálat ideje

2024.12.09.

Referáló

dr. Pelle György, Nyíregyházi Állatkórház

CT sorozatok

teljes test natív és posztkontrasztos sorozat, 1,25 mm helical

Képmínőség

megfelelő

Pozíció

prone

Elváltozások

- A lép mérete és megjelenése normális.
- A máj állományában néhány 2-6 mm-es hypodenz terület látható.
- A hasüreg középső harmadán egy nagy kiterjedésű, többszörösen tagolt lágyyszöveti terime látható, amelynek legnagyobb átmérője eléri a 10 cm-t. Határa életlen, szerkezete heterogén, helyként gázbuborékokat is tartalmaz, máshol megvastagodott falú lumenes szervhez hasonló. Centrumában kevés meszes (?) tartalom is megfigyelhető.
- A vékonybelek egy része gázos. A gyomor és a colon üres. A vesék morfológiája kóros eltérést nem mutat.
- A tüdőben metastasisra utaló elváltozás vagy más kóros eltérés nem figyelhető meg.
- A szív megjelenése normális. A cranialis mediastinumban egy 10 mm átmérőjű jelentősen megnagyobbodott nyirokcsomó (sternalis? cranialis mediastinalis?) látható.

Konklúzió

- Mesogastrialis terime, malignitás valószínűsíthető. Mesenterialis nyirokcsomó+vékonybél(?) érintettség gyanúja.
- Lépelváltozás nem igazolható.
- Regionális metastasis gyanúja a sternalis nyirokcsomóban. Távoli áttétre utaló jel nincs.
- Onkológiai konzultáció javasolt.



CT képek

Kócos európai rövidszőrű, 24.12.09.





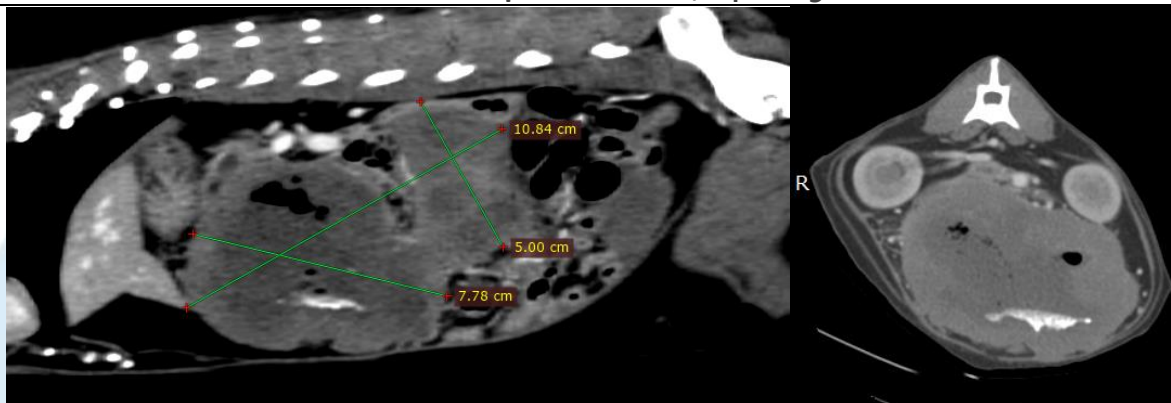

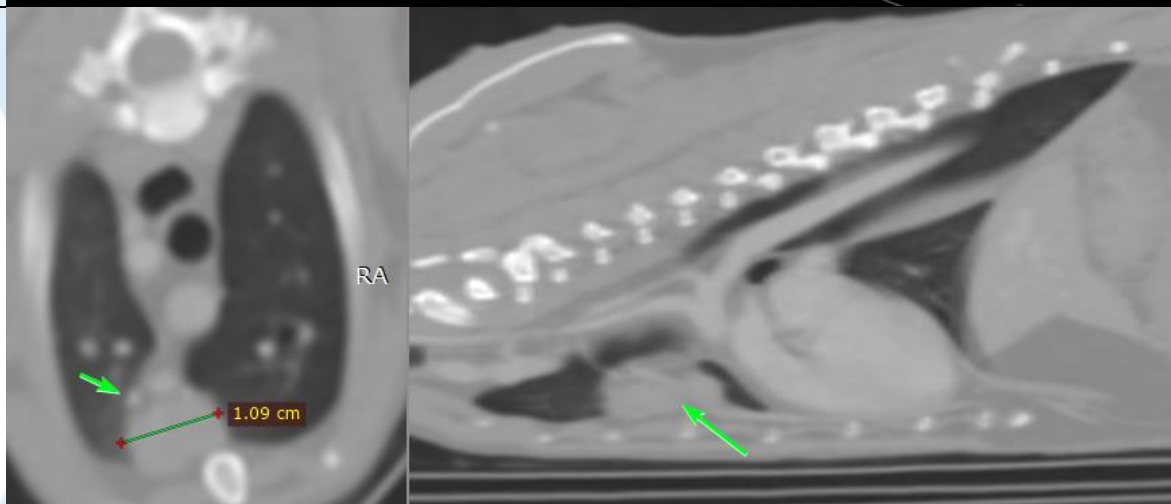

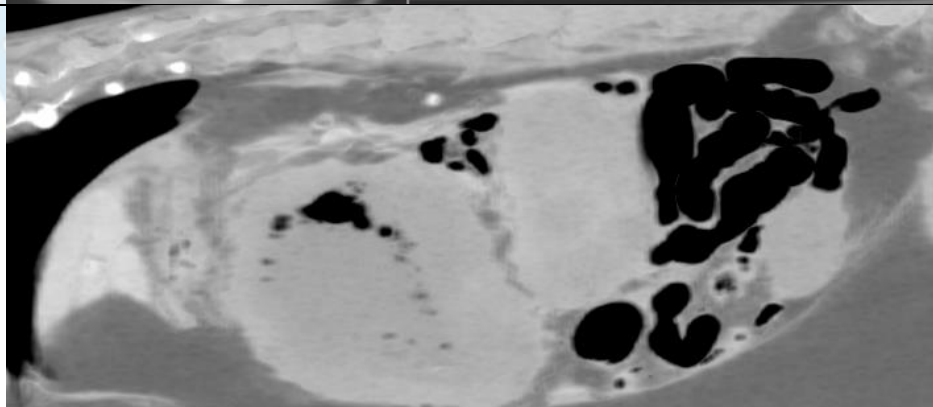

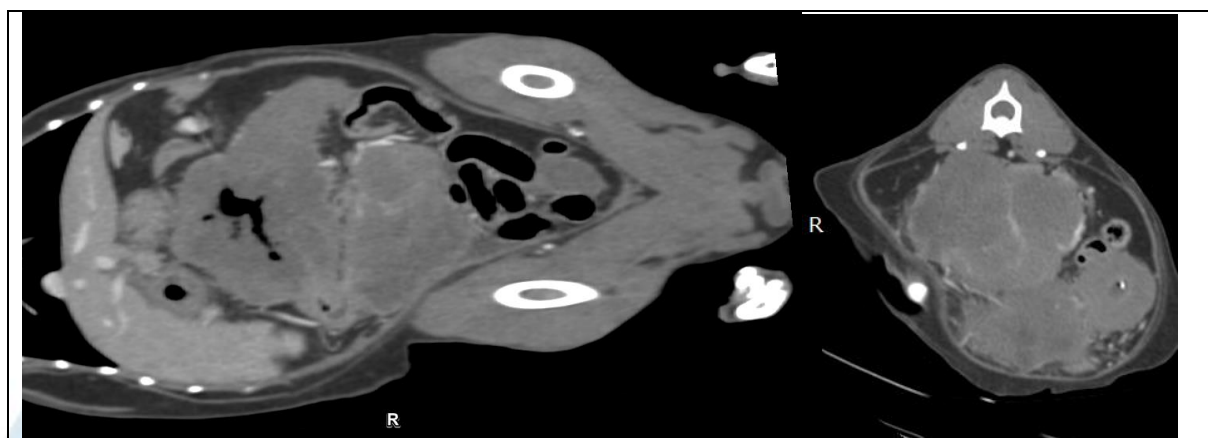

Budapest, 2024-12-09


dr. Arany-Tóth Attila