



FuzioVet Állatkórház

1112 Budapest, Budaörsi út 146.

Tel.: +36 30 469 9459

E-mail: info@fuziovet.hu

Web: www.fuziovet.hu

MRI / CT vizsgálati lelet

Állat kód: 184775

Tulajdonos: Makai Gábor

Páciens:

Név: Huncut

Faj: kutya

Fajta: pekingi palotakutya

Születési dátum: 2020.01.02.

Ivar: i. kan

Testtömeg: 8 kg

Vizsgálat dátuma: 2025.01.07.

Anamnesis / klinikai tünetek

Discus hernia gyanúja.

Képalkotó lelet

A háti és ágyéki gerincről MRI vizsgálat készült (T2 sag., T2 GRE dors., T2, T1 és T1 kontrasztos trans. mérések). A háti és ágyéki gerincről natív CT vizsgálat készült.

A csigolyák alakja és illeszkedése szabályos, a véglemezek épek. Szabályos bordapárok és 7 ágyékcsigolya ábrázolódik. Számos porckorong csökkent jelintenzitású a T2 képeken. A Th12/Th13 csigolyaköz fölött a gerinccsatorna középvonalában, kissé nagyobb mértékben a bal oldalon közepes mennyiségű, heterogén részben elmeszesedett tartalom figyelhető meg az epiduralis térben (zöld nyíl), amely enyhe gerincvelő kompressziót okoz. A myelonban kóros jelintenzitásváltozás nem ábrázolódik. A paravertebralis lágyszövetek területén eltérés nem figyelhető meg.





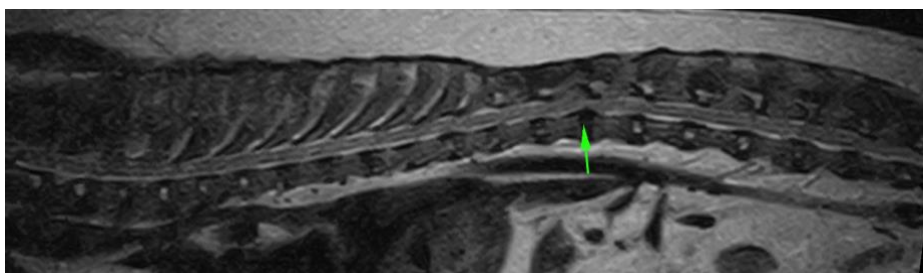

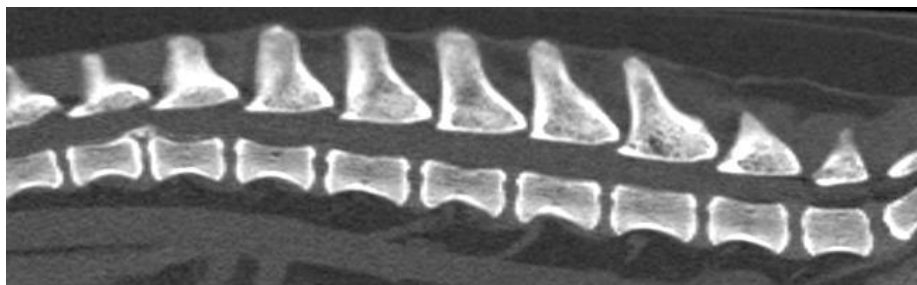

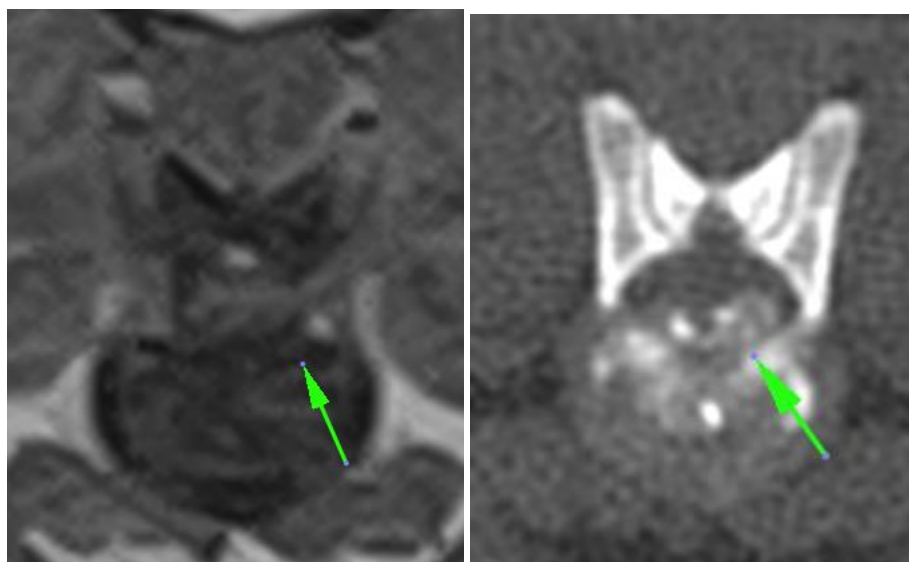

Vélemény

- Th12/Th13 középvonali és bal oldali discus hernia (extrusio), következményes enyhe myelon kompresszió.
- Polydiscopathia

2025. 01. 08.

Dr. Csébi Péter PhD, Diplomate ECVDI