



FuzioVet Állatkórház

1112 Budapest, Budaörsi út 146.

Tel.: +36 30 469 9459

E-mail: info@fuziovet.hu

Web: www.fuziovet.hu

CT vizsgálati lelet

Vizsgálat törzsszáma: 185077

Tulajdonos: Karvázy Levente

Páciens:

Név: Molly

Faj: keverék

Fajta: nőstény

Születési dátum: 2022.06.21.

Ivar: nőstény

Testtömeg: 27,5 kg

Vizsgálat dátuma: 2025. január 22.

Anamnesis / klinikai tünetek

Kb. egy évvel ezelőtt kezdődő panaszok: sántítani kezdett valamelyik mellső lábára (nem derült ki, melyikre). Pár nappal ezelőtt játszott másik kutyával, ekkor lesántult a bal hátsó lábára.

Képalkotó lelet

Mindkét könyöközületről és a carpusokról natív CT vizsgálat készült.

A könyökízületek kongruensek, radioulnaris lépcsőképződés nem látható. A proc. coronoideus medialis ulnae mindkét oldalon hasonló morfológiájú, minimálisan heterogén – anatómiai variáció. A proc. coronoideus medialis ulnae fragmentációja nem igazolható. A proc. anconeus eltérés nélkül ábrázolódik. A humerus medialis és lateralis condylusa is sima felszínű, pathológus sclerotizációt nem mutat. Releváns periarticularis újcsontképződés ill. ízületi effusio a könyökízületekben nem figyelhető meg.

A jobb radius craniodistalis és medialis részén enyhe újcsontképződés látható (zöld nyilak – jobb carpus, piros nyilak – bal carpus). Mindkét oldalon látható minimális medialis lágy szöveti duzzanat. Egyéb eltérés a carpusokon nem látható.



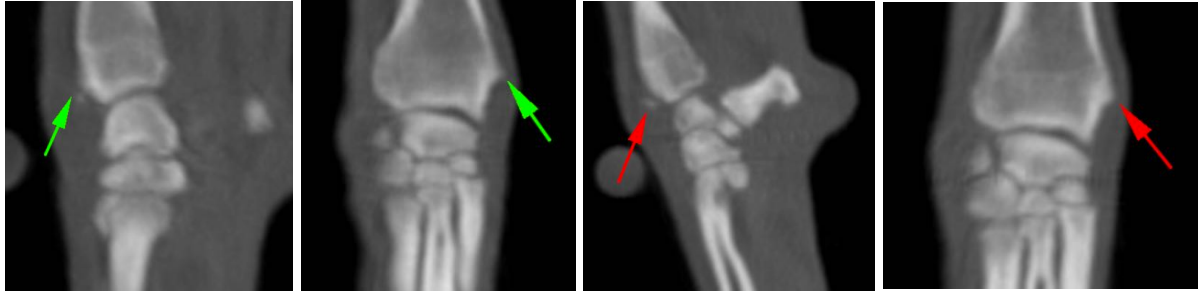

Vélemény

- A könyökízületek eltérés nélkül ábrázolódnak.
- Kétoldali enyhe m. abductor pollicis longus tendopathia

Budapest, 2025. január 26.

Dr. Lőrincz Borbála PhD DipECVDI
kisállatgyógyász-klinikus szakállatorvos