

CT LELET

Állat Linda
Faj: kutya
Fajta: Keverék
Ivar: nőstény
Életkor: 14 éves

Tulajdonos Bereczki Ilona
4400 Nyíregyháza Fokos utca 6618
Tel.: (42), (42), 06 30 349 38 70
Email cím.: beriltex@hotmail.com

A beküldő tölti ki.

Vizsgálat ideje: 2026.01.19.

A vizsgálat kérője: Dr. Pelle György, Nyíregyházi Állatkórház

A vizsgálat készítője: Dr. Pelle György, Nyíregyházi Állatkórház

Indikáció, előzmény, feltételezett diagnózis: Hátsótestfél gyengeség, lassan progrediáló, fájdalomcsillapítóra nem javult. Propriocepció mko hátsón kiesett. Panniculus reflex ágyéki szakaszon kiesett, ettől cran. haladva megtartott. Időnként köhögött, terhelésre romlott a légzése.

Scan: prone, supine, natív+c

Testtájék: mellkas+has, teljes gerinc

Egyéb:

Lelet

- A tüdő állományában számos 2-12 mm átmérőjű nodularis képlet látható. A jobb cranialis és medialis tüdőlebeny kifejezett légtelenséget mutat, DD: atelectasia, pneumonia, daganatos infiltratio.
- A szív cranialis pólusán az aortától cranioventralisan és kissé laterálisan a jobb oldalon egy kb. 48 mm legnagyobb átmérőjű, éles határú, heterogén szerkezetű és halmozású légyszöveti terime látható.
- A cranialis mediastinalis nyirokcsomók közül néhány érdemi megnagyobbodást mutat.
- A hasüregben a májban és a lépben számos hypo- és hyperdenz nodularis elváltozás látható disszeminált megoszlásban (nagy valószínűséggel nodularis hyperplasia jelei).
- A jobb medialis csípőtáji nyirokcsomó jelentősen megnagyobbodott, legnagyobb átmérője 24 mm.
- Mindkét emlőlécben számos légyszöveti terime figyelhető meg A legnagyobb átmérője eléri a 48 mm-t.
- Normál számú hát- és ágyékcsigolya látható. A T 3 csigolya testének szerkezete permeatív osteolyticus elváltozást mutat, területén a gerincsatornában az epiduralis zsír helyén légyszöveti kitöltöttség figyelhető meg. Egyéb gerincszakaszokon más kóros elváltozás nem látható.

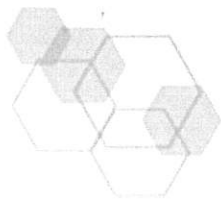

Konklúzió

- Multilocularis neoplasticus folyamat alapos gyanúja.
- Multiplex emlődaganat, szívbázis daganat gyanúja, metasztatikus vagy primer csigolya érintettség (T3), multiplex tüdőmetastasis, nyirokcsomó metastasis gyanúja a jobb csípőtáji nyirokcsomóban és a mediastinalis nyirokcsomókban.
- Onkológiai konzultáció javasolt.

CT képek

Linda, kutya, Keverék, 2026.01.19.





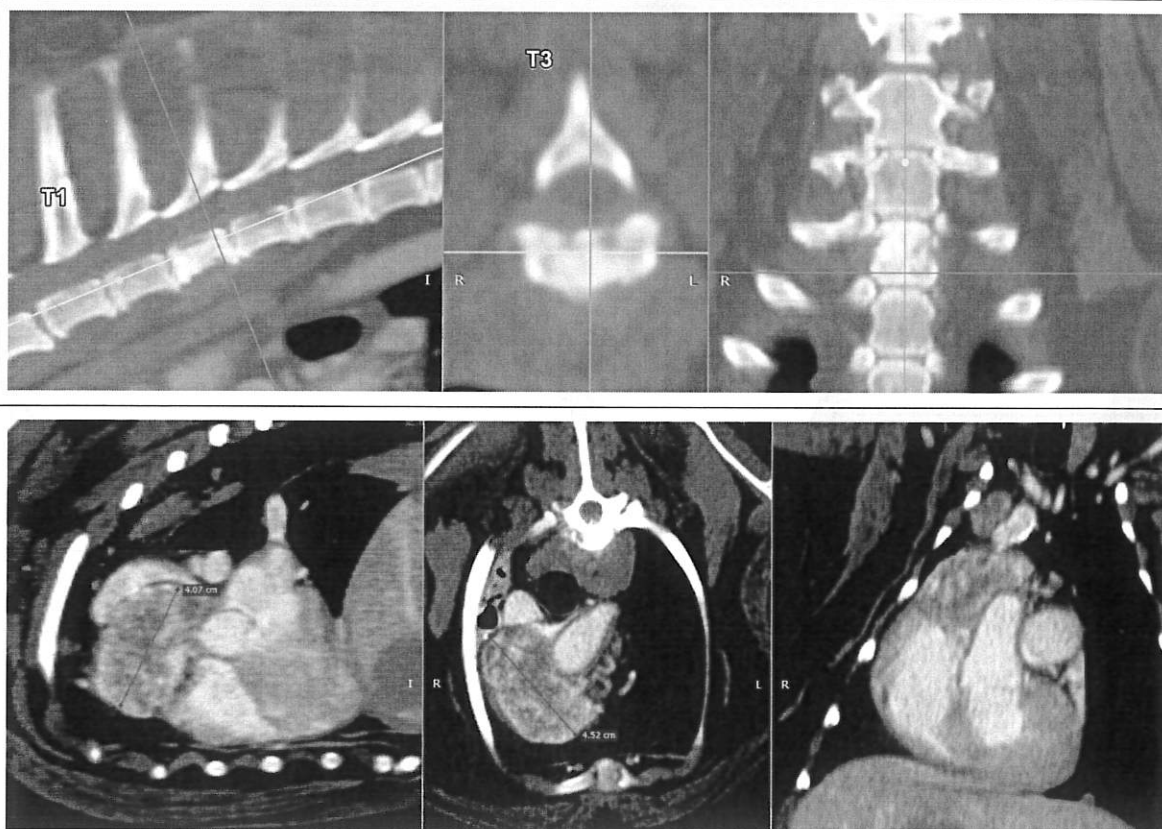

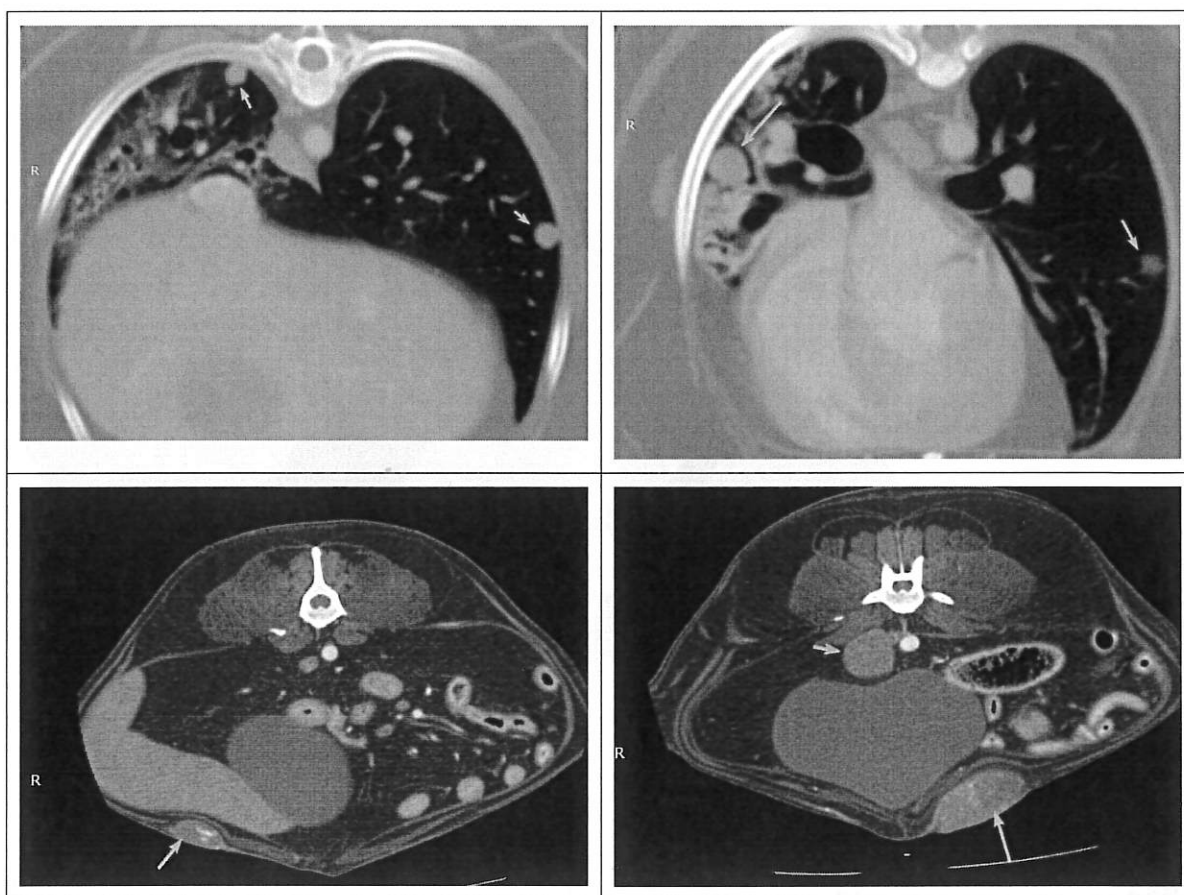

Budapest, 2026.01.20.

dr. Arany-Tóth Attila

DIAGNOSTIC REPORT

Name:Linda OWNER NAME:Bereczki Ilona
Type:Canine Medical ID:76270
SAMPLE ID:2 BLOOD:Serum
REAGENT BATCH NO:9251698 PLATE ID:019809251698
OPERATOR ID: LAB:
TEST TIME:2026-01-19 11:08:05 MACHINE ID:120004314
Ver:V1.00.01.24 Age:Adult



Assay	Result	Ref	Low	Normal	High
ALB	37.6 g/L	23-40			
TP	67 g/L	49-82			
GLOB	29.4 g/L	19-45			
A/G	1.28	-			
TB	4.2 umol/L	0-15			
GGT	< 2 U/L	0-10			
AST	20 U/L	0-50			
ALT	66 U/L	5-125			
ALP	74 U/L	17-212			
TBA	< 1.00 umol/L	0-17			
AMY	1442 U/L	400-1500			
LPS	79 U/L	0-216			
LDH	118 U/L	40-400			
CK	144 U/L	10-200			
Crea	69.9 umol/L	28-159			
UA	< 10.00 umol/L	0-60			
BUN	8 mmol/L	2.5-9.6			
GLU	7 mmol/L	4.11-7.94			
TC	6.16 mmol/L	2.84-8.27			
TG	2.41 mmol/L H	0-1.13			
tCO2	22.2 mmol/L	12-27			
Ca	2.63 mmol/L	1.98-3			
PHOS	1.21 mmol/L	0.81-2.19			
BUN/CREA	114.35	16-218			

Abnromal Sample:HEM/LIP/ICT

*The report is only responsible for the test sample, and the result is for doctors' reference only.

WAT:0

EMP:0

CHE:0

Disc name:Comprehensive Panel PRINT TIME:2026-01-19 15:55:14

Nyíregyházi Állatkórház

Pet Nickname: Linda
Gender: Female
Age: 14 Year

Species: Dog
Owner Name: Bereczki Ilona
Med Rec. No.:

Sample ID: 76270
Run Time: 2026/01/19 10:14
Diagnosis:

Parameter	Result	Unit	Ref. Range	Low	Normal	High
WBC	10.50	10³/uL	5.32-16.50			
Neu%	77.5	%	43.0-81.0			
Lym%	13.4	%	7.5-30.5			
Mon%	6.2	%	2.0-13.0			
Eos%	2.8	%	0.5-10.0			
Bas%	0.1	%	0.0-1.3			
Neu#	8.14	10 ³ /uL	3.00-14.30			
Lym#	1.41	10 ³ /uL	0.70-4.95			
Mon#	0.65	10 ³ /uL	0.14-1.97			
Eos#	0.29	10 ³ /uL	0.04-1.62			
Bas#	0.01	10 ³ /uL	0.00-0.12			
RBC	8.22	10⁶/uL	5.00-8.70			
HGB	19.2	g/dL	11.0-20.0			
HCT	56.1	%	33.0-58.0			
MCV	68.3	fL	60.0-76.0			
MCH	23.3	pg	20.0-27.0			
MCHC	34.2	g/dL	30.0-38.0			
RDW-CV	13.8	%	11.3-18.9			
RDW-SD	36.9	fL	29.1-55.1			
PLT	207	10³/uL	100-500			
MPV	10.7	fL	7.0-12.2			
PDW	17.5	fL	0.1-30.0			
PCT	0.221	%	0.020-0.580			



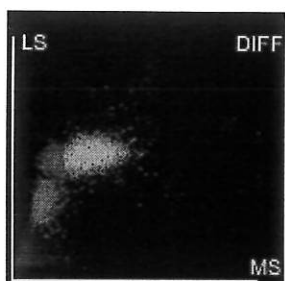

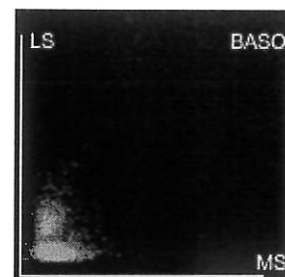

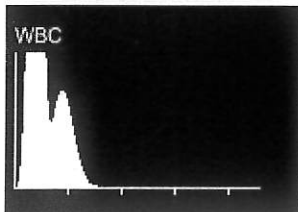

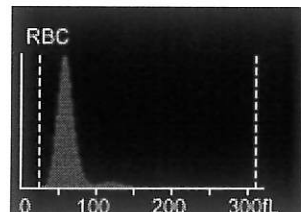

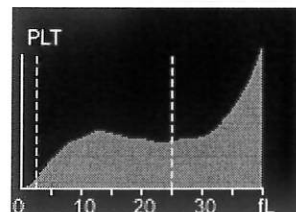

Report Time: 2026/01/19 09:17

Test physician: admin

Remark:

*The Report is responsible for this sample only. If you have any questions, please contact us in 24 hours.

